Page 13-18



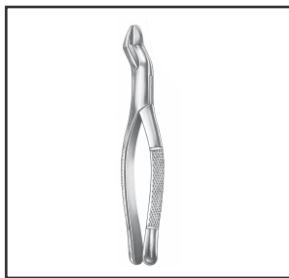

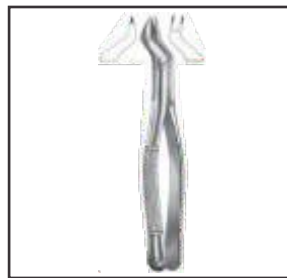

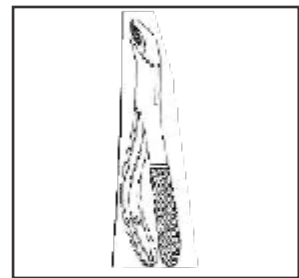

- Dental Forceps-American Pattern



Upper incisors and bicuspid
 Incisives et canines supérieures
 Obere schneide-und eckzähne



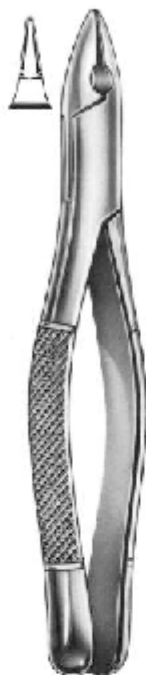

Fig. 1
 03-1001-000

Upper roots, anterior
 Racines et canines supérieures
 Obere wurzein, vorne



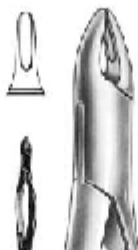

Fig. 1B
 03-1002-001

Lower wisdoms
 Dents de sagesse inférieures
 Untere weisheitszähne



Physick
 Fig. 5
 03-1003-000

Lower molars, splitting forceps
 Molaires inférieures, daviens pour separer des racines
 Untere molaren, spaltzange



Fig. 6
 03-1004-000

Upper molars
 Molaires supérieures
 Obere molaren



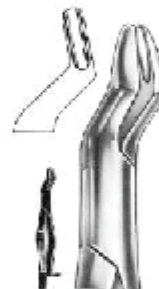

Fig. 10H
 03-1005-001

Upper molars
 Molaires supérieures
 Obere molaren



Fig. 10S
 03-1006-002

Lower molars
 Molaires inférieures
 Untere molaren



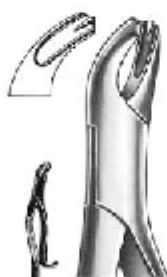

Fig. 15
 03-1007-000

Lower molars
 Molaires inférieures
 Untere molaren



Fig. 16
 03-1008-000

Lower molars
 Molaires inférieures
 Untere molaren



Fig. 16S
 03-1009-001

For Children
 pour enfants
 für Kinder

Lower molars
Molaires inférieures
Untere molaren



Fig. 17
03-1010-000

Upper molars, left
Molaires supérieures, gauches
Obere molaren, links



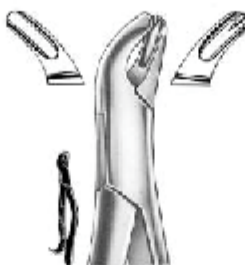

Fig. 18L
03-1011-001

Upper molars, right
Molaires supérieures, droites
Obere molaren, rechts



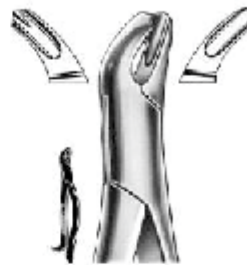

Fig. 18R
03-1012-002

Lower molars
Molaires inférieures
Untere molaren



Fig. 23
03-1013-000

Upper molars
Molaires supérieures
Obere molaren



Fig. 24
03-1014-000

Upper premolars, and molars
Prémolaires et molaires supérieures
Obere prämolaren und molaren



Fig. 32
03-1015-000

Upper roots and premolars
Recines et prémolaires supérieures
Obere wurzeln und prämolaren



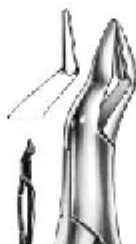

Fig. 32A
03-1016-001

Upper molars, left
Molaires supérieures, gauches
Obere molaren, links

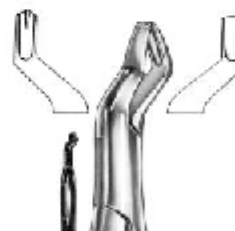

Fig. 53L
03-1017-001

Upper molars, right
Molaires supérieures, droites
Obere molaren, rechts

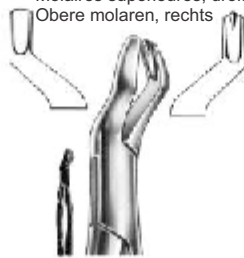

Fig. 53R
03-1018-002

Upper tooth, roots, temporary teeth
Dents, racines et denture temporaire supérieures
Obere zähne, wurzeln, milchzähne



Fig. 62
03-1019-000

Upper incisors and roots
 Incisives et racines supérieures
 Obere schneidezähne und wurzeln



Fig. 65
 03-1020-000

Upper and lower roots
 Racines supérieures et inférieures
 Obere und untere wurzeln



Fig. 69
 03-1021-000

Lower bicuspid premolars, and molars
 Canines, prémolaires et molaires inférieures
 Untere eckzähne, prämolaren, molaren



Fig. 85
 03-1022-000

Lower bicuspid premolars, and molars
 Canines, prémolaires et molaires inférieures
 Untere eckzähne, prämolaren, molaren



Fig. 85A
 03-1023-001

Upper molars, left
 Molaires supérieures, gauches
 Obere molaren, links

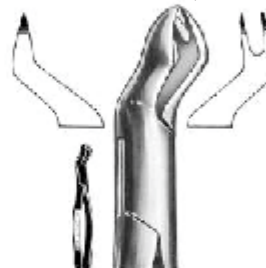

Fig. 88L
 03-1024-001

Upper molars, right
 Molaires supérieures, droites
 Obere molaren, rechts



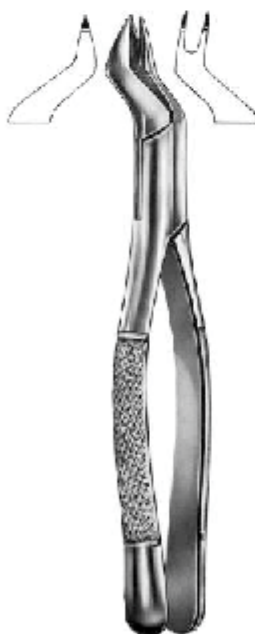

Fig. 88R
 03-1025-002

Upper incisors bicuspid and premolars
 Incisives, et canines prémolaires supérieures
 Obere schneide-und eckzähne prämolaren



Fig. 99A
 03-1026-001

Upper incisors bicuspid and premolars
 Incisives, et canines prémolaires supérieures
 Obere schneide-und eckzähne prämolaren



Fig. 99C
 03-1027-002

Upper bicuspid, premolars, temporary teeth
 Canines prémolaires, denture temporaire supérieures
 Obere eckzähne prämolaren, milchzähne



Fig. 101
 03-1028-000

Lower roots incisors and bicuspid
 Racines, incisives et canines
 Untere wurzeln, schneide-und eckzähne



Fig. 103
 03-1029-000

Upper incisors, premolars and roots
Incisives, prémolaires racines supérieures
Obere prämolaren schneidezähne, wurzeln



Cryer
Fig. 150
03-1030-000

Upper incisors, premolars and roots
Incisives, prémolaires racines supérieures
Obere prämolaren schneidezähne, wurzeln



Fig. 150A
03-1031-001

Upper incisors, premolars and roots
Incisives, prémolaires racines supérieures
Obere prämolaren schneidezähne, wurzeln



Fig. 150S
03-1032-002

Lower incisors, premolars and roots
Incisives, prémolaires racines inférieures
Untere prämolaren schneidezähne, wurzeln



Fig. 151
03-1033-000

Lower incisors, premolars and roots
Incisives, prémolaires racines inférieures
Untere prämolaren schneidezähne, wurzeln



Fig. 151A
03-10334-001

Lower incisors, premolars and roots
Incisives, prémolaires racines inférieures
Untere prämolaren schneidezähne, wurzeln



Fig. 151S
03-1035-002

Lower incisors, premolars and roots
Incisives, prémolaires racines inférieures
Untere prämolaren schneidezähne, wurzeln



Fig. 203
03-1036-000

Upper wisdoms
Dents de sagasse supérieures
Obere weisheitszähne



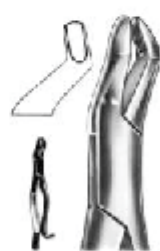

Fig. 210
03-1037-000

Upper wisdoms
Dents de sagasse supérieures
Obere weisheitszähne



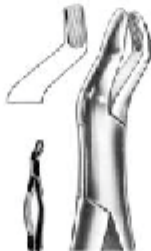

Fig. 210S
03-1038-001

Upper incisors, premolars and roots
Incisives, prémolaires racines supérieures
Obere prämolaren schneidezähne, wurzeln



Fig. 213
03-1039-000

Lower wisdoms
Dents de sagesse inférieures
Untere weisheitszähne



Fig. 222
03-1040-000

Lower incisors, premolars and roots
Incisives, prémolaires racines inférieures
Untere prämolaren schneidezähne, wurzeln



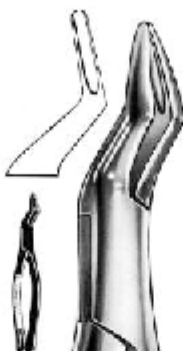

Fig. 286
03-1041-000

Lower molars
Molaires inférieures
Untere molaren



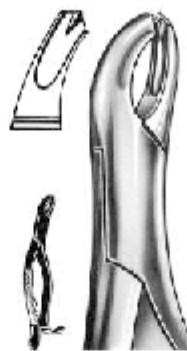

Fig. 287
03-1042-000

Lower bicusps and premolars
Canines, et prémolaires inférieures
Untere eckzähne, und prämolaren



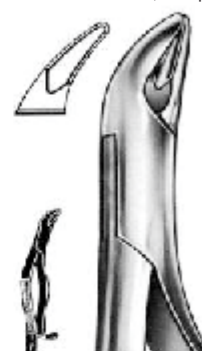

Fig. 288
03-1043-000

Dental Forceps for Children - American Pattern



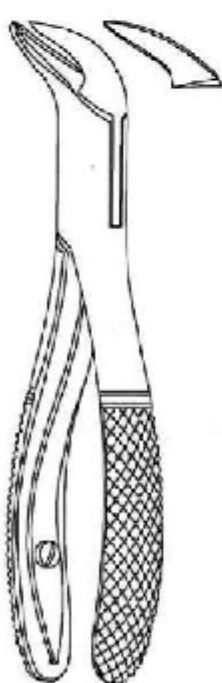

Fig. 23S
03-1044-23S

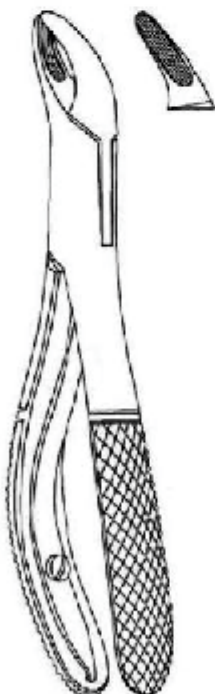

Fig. 150-1/2S
03-1045-1/2S



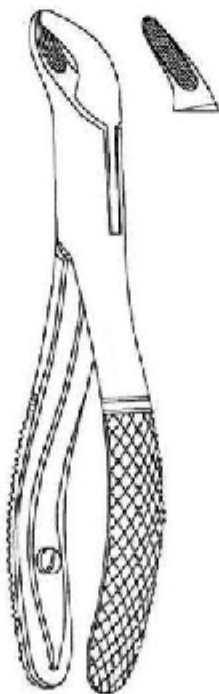

Fig. 151-1/2S
03-1046-1/2S

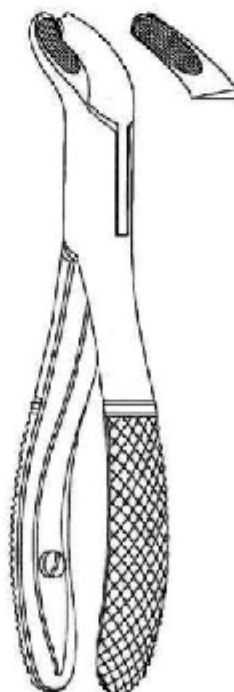

Fig. 17S
03-1047-17S



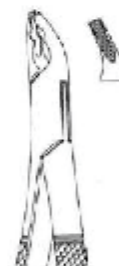

Fig. 150 XAS
03-1048-XAS



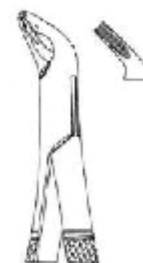

Fig. 151 XAS
03-1049-XAS